

# schéma de cours

- cataracte
- le glaucome
- Les conjonctivites
- Le trachome
- L'œil rouge
- Les traumatismes oculaires
- L'orgelet
- Blépharites
- Les kératites
- Chalazion
- Rétinopathie
- pterygion

## ❖ la cataracte

### ❖ Objectifs

- Diagnostiquer la cataracte et ses conséquences.
- Argumenter les principes de traitement et de prévention.

### ❖ Objectifs spécifiques

- Connaître les signes d'appel d'une cataracte.
- Connaître les étiologies et pouvoir orienter le bilan clinique et par acinique.
- Pouvoir expliquer au patient :
  - le mécanisme de la baisse d'acuité visuelle,
  - l'évolution de l'affection non traitée,
  - les grandes lignes du traitement chirurgical,
  - de quoi dépend la récupération d'une bonne vision,
  - les suites et le suivi postopératoires.



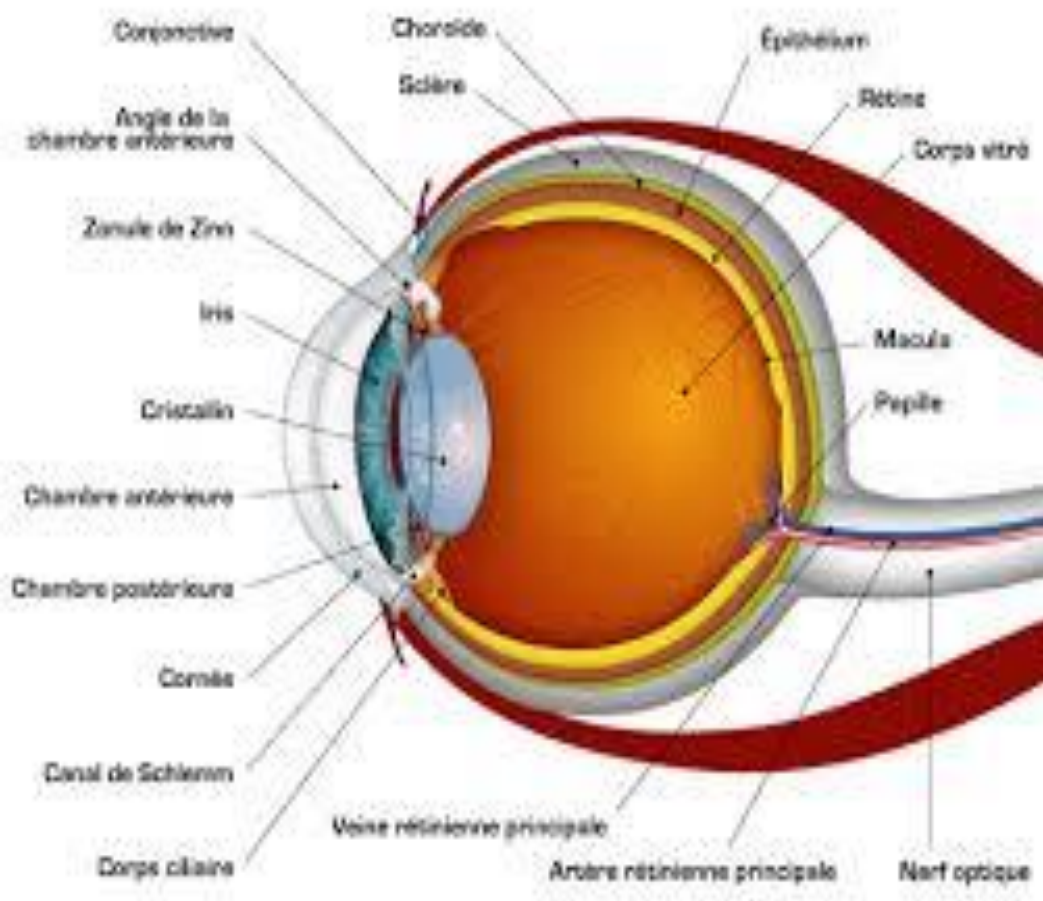

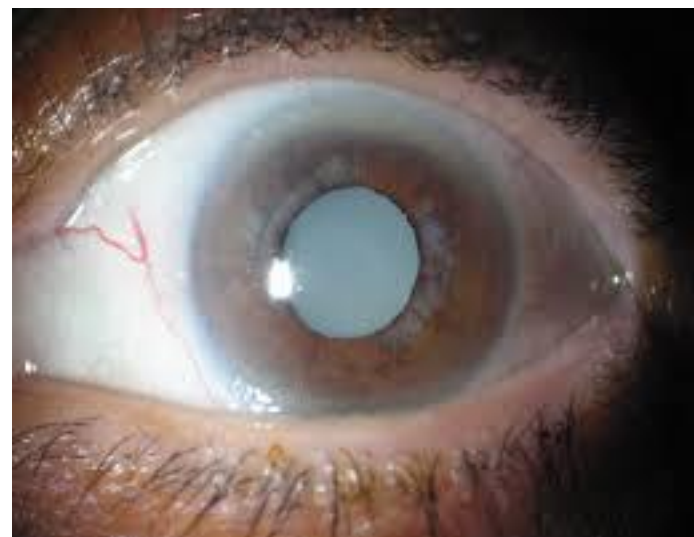

## ❖ Introduction

La cataracte est définie par l'opacification total ou partiel du cristallin ; il s'agit d'une pathologie très fréquente .

L'augmentation de la fréquence de cette pathologie le plus souvent liée à l'âge est donc liée au vieillissement de la population.

## 1. Diagnostic

### 1.1. Circonstances de découvertes et signes fonctionnels ce sont:

- une baisse d'acuité visuelle : elle est progressive et prédomine en vision de loin, avec une acuité visuelle de près souvent relativement conservée .
- une photophobie : présence de halos colorés autour des lumières (liés à la diffraction de la lumière au niveau des opacités cristalliniennes), gêne à la conduite de nuit ;
- une diplopie monoculaire (plus rare) : le patient voit double d'un œil (pas de disparition à l'occlusion d'un œil comme dans les diplopies binoculaires,
- une modification de la perception des couleurs : jaunissement (ce signe est le plus souvent décrit après la chirurgie du premier œil retrouvé sur l'œil non opéré).

### 1.2. Examen clinique

#### 1. Interrogatoire

Il recense les paramètres suivants : âge et profession du patient, antécédents ophtalmologiques et généraux en particulier maladies métaboliques (diabète) et prise de corticoïdes au long cours, symptômes oculaires associés pouvant orienter vers une pathologie associée (myodésopsies, métamorphosées).

#### 2. Mesure de l'acuité visuelle

Elle va permettre de quantifier la gêne ressentie par le patient :

- œil par œil puis en binoculaire ;
- de loin et de près (échelles de Monoyer et Parinaud) ;
- avec la correction optique adaptée.

On retrouve souvent une myopisation qui est liée à l'indice de réfraction du cristallin (c'est une myopie d'indice).

### **3. Examen à la lampe à fente**

Il est réalisé avant et après dilatation pharmacologique des pupilles.

#### **→ Description du cristallin**

La cataracte est définie par l'apparition d'opacités dans le cristallin. Leur répartition anatomique va définir plusieurs types de cataracte. Les principales sont :

- la cataracte nucléaire : atteinte du noyau cristallinien, prédominance d'une BAV (baisse de l'acuité visuelle) de loin, myopie d'indice ;
- la cataracte sous-capsulaire postérieure : opacification en soucoupe devant la capsule, gêne de loin et de près. Penser à l'origine métabolique et iatrogène ;
- la cataracte corticale : opacification au niveau du cortex cristallinien ;
- la cataracte totale : cataracte très évoluée visible à l'œil nu, aire pupillaire blanche.

#### **→ Examen des autres structures oculaires**

Il permet d'éliminer une pathologie associée et concerne : cornée, iris, vitré, rétine avec dilatation pupillaire à la recherche d'une DMLA ou d'une déchirure rétinienne.

#### **→ Mesure du tonus oculaire**

Elle recherche une hypertonie oculaire ou un glaucome. Au terme de cet examen, il doit être possible de répondre à plusieurs questions :

- l'opacification du cristallin est-elle responsable de la baisse d'acuité visuelle ?
- la gêne ressentie par le patient fait-elle poser une indication chirurgicale ?
- existe-t-il d'autres pathologies oculaires qui risquent de compromettre le résultat postopératoire ?

### **1.3. Examens complémentaires**

Le diagnostic de cataracte est clinique et ne requiert aucun examen complémentaire. Certains examens complémentaires sont cependant nécessaires dans certains cas :

L'échographie en mode B peut s'avérer utile en cas de cataracte dense avec fond d'œil inaccessible, pour éliminer un décollement de la rétine ou une tumeur intraoculaire.

En cas de décision chirurgicale, il faut choisir un cristallin artificiel (implant).

la puissance sphérique de l'implant est calculée. Le cristallin a une puissance réfractive de 20 dioptries environ. Il va être remplacé par un implant adapté à l'œil de chaque patient. Pour cela il faut mesurer :

- la kératométrie, soit la puissance réfractive de la cornée ;
- la longueur axiale de l'œil par échographie en mode A.

Ces données permettent de calculer la puissance sphérique de l'implant. Pour les implants toriques, qui corrigent l'astigmatisme, un calcul supplémentaire doit être effectué pour déterminer la puissance cylindrique. L'information du patient est primordiale, il doit être prévenu des modalités opératoires, des résultats fonctionnels attendus et des complications potentielles. Une consultation préanesthésique est programmée dans le mois qui précède, de même qu'un bilan préopératoire.

#### 1.4. Diagnostic étiologique

##### 1. Cataracte liée à l'âge

C'est la plus fréquente. Elle est le plus souvent bilatérale, et globalement symétrique.

##### 2. Cataractes traumatiques Elles sont :

- soit contusives : une contusion violente à globe fermé même ancienne doit être recherchée. La cataracte est souvent de type sous-capsulaire postérieure . Une cataracte contusive peut se développer dans les heures qui suivent, ou au contraire plusieurs années après.
- soit liées à un traumatisme perforant : même si le contexte est le plus souvent évocateur, certains traumatismes peuvent passer inaperçus en particulier chez l'enfant et il faut rechercher un corps étranger intraoculaire (radiographies de l'orbite).

##### 3. Cataractes secondaires à des maladies ophtalmologiques

Les pathologies concernées sont les suivantes :

- uvéites chroniques (en particulier les uvéites postérieures qui nécessitent une corticothérapie prolongée, plus de 3 mois) : penser à la responsabilité de la maladie inflammatoire, mais aussi au traitement par corticoïdes ;
- myopie forte ;
- rétinopathies pigmentaires ;
- antécédents de chirurgie oculaire (décollement de la rétine, vitrectomie).

##### 4. Cataractes secondaires métaboliques Les troubles métaboliques concernés sont :

- le diabète ;
- l'hypoparathyroïdie.

##### 5. Cataractes secondaires iatrogènes Peuvent être mis en cause :

- les corticoïdes locaux ou généraux au long cours (forme sous-capsulaire postérieure) ;
- la radiothérapie orbitaire (mélanome choroïdien, tumeur de l'orbite).

##### 6. Cataractes secondaires à des maladies génétiques Il peut s'agir :

- de trisomie 21.

##### 7. Cataractes congénitales Elles peuvent être :

- secondaires à une embryopathie, notamment la rubéole congénitale;
- héréditaires .

## **2. Traitement**

Le traitement est exclusivement chirurgical. Il n'existe actuellement aucun traitement médical préventif ni curatif de la cataracte, ni aucune mesure préventive efficace.

La chirurgie est effectuée en principe sous anesthésie topique, en chirurgie ambulatoire.

### **1. Type d'anesthésie L'anesthésie peut être :**

- topique : instillation de collyre anesthésiant (tétracaïne) quelques minutes avant le geste chirurgical ;
- locorégionale : injection péribulbaire, rétrobulbaire
- générale : exceptionnelle.

### **2. Dilatation pupillaire**

La chirurgie est toujours réalisée sous dilatation pupillaire maximale (instillation de collyre tropicamide et néosynéphrine) en préopératoire.

### **3. Chirurgie**

La méthode de référence est l'extraction extracapsulaire automatique par phacoémulsification. Ses principales étapes sont :

- désinfection cutanée et des culs-de-sac conjonctivaux à la bétadine 5%;
- incision tunnélisée de la cornée ;
- ouverture de la capsule antérieure du cristallin sur 360° (capsulorrhexis) ;
- hydrodissection des tissus cristalliniens ;
- phacoémulsification du cristallin (ultrasons) qui consiste à retirer le contenu du sac cristallinien ;
- mise en place de l'implant dans le sac cristallinien plié à travers l'incision cornéenne : l'implant se déplie une fois en place ;
- suture de l'incision cornéenne par un fil (facultative si l'incision est autoétanche).

Un traitement par collyre anti-inflammatoire et antibiotique est prescrit pendant 1 mois et le patient est revu au moins deux fois dans le mois qui suit (à la première semaine puis au bout d'un mois).



#### **4. Correction optique de l'aphakie (absence de cristallin)**

La mise en place d'un implant de chambre postérieure (figure 6) est le principal mode de correction de la puissance dioptrique du cristallin. Parfois, dans des circonstances particulières (rupture de la capsule postérieure ou cataracte traumatique), il est possible de mettre en place un implant de chambre antérieure. Le choix de l'implant permet de corriger les troubles réfractifs du patient.

Les implants sphériques monofocaux qui corrigent uniquement les amétropies sphériques (l'hypermétropie ou la myopie) Par exemple, un patient emmétrope se verra proposer un implant de 20 à 25 dioptries, un patient hypermétrope, un implant de plus forte puissance, un patient myope, un implant de puissance plus faible. Les implants toriques permettent de corriger en même temps les amétropies sphériques (hypermétropie et myopie) et l'astigmatisme. Ils ont une composante cylindrique, et sont donc orientés. Il faut les positionner selon un certain axe lorsqu'on les met en place dans l'œil.

Avec ces deux types d'implant, le patient perd la faculté d'accommoder et devra porter des lunettes en vision de près en post-opératoire

Les implants multifocaux permettent de corriger en même temps la vision de loin et la vision de près. Ils peuvent être sphériques purs ou toriques, et sont conçus pour focaliser différemment les objets vus à distance et les objets vus de près, le plus souvent grâce à une conception en forme de cercles concentriques à leur surface. Les implants multifocaux peuvent entraîner toutefois une perte de performance visuelle par rapport aux implants monofocaux.

Lorsque l'on ne peut pas mettre en place d'implant, il reste possible de corriger l'aphakie par lentilles de contact ou lunettes.

La correction par lentille de contact restitue des fonctions visuelles correctes mais a ses inconvénients propres liés à la manipulation et l'intolérance à long terme de la lentille (risque de complications : ulcère cornéen traumatique, abcès cornéen infectieux).

La correction par lunettes est possible à l'aide de verres très épais (souvent plus de 10 dioptries). De ce fait elle entraîne des aberrations optiques majeures, qui réduisent le champ visuel utile. Ce mode de correction reste tout à fait exceptionnelle.

## **5. Indications**

L'indication opératoire dépend de la gêne fonctionnelle. On attend en général une baisse d'acuité visuelle à 5/10, mais il est possible d'opérer plus tôt en fonction des circonstances, de l'âge et de l'activité du patient. La récupération est rapide en l'absence d'autres pathologies et le patient pourra être équipé de sa nouvelle correction optique en moyenne 1 mois après la chirurgie.

## **6. Complications Ce sont :**

- l'opacification de la capsule postérieure (cataracte secondaire) : elle survient chez près de 50 % des patients dans les 2 ans post-chirurgie. Elle correspond à une prolifération de cellules cristalliniennes résiduelles et aboutit à des opacités gênantes quand elles sont centrales. Elle se traduit par une baisse d'acuité visuelle progressive. Le traitement est réalisé par du laser Yag qui va permettre d'ouvrir cette capsule opacifiée ;
- l'endophtalmie : infection intraoculaire sévère qui peut compromettre la fonction visuelle définitivement. Elle survient entre 2 et 7 jours post-chirurgie et doit être traitée rapidement par une antibiothérapie locale et générale en hospitalisation (estimée à une fréquence de 1 %) ;
- le décollement de la rétine, plus fréquent en cas de rupture per-opératoire de la capsule postérieure, et chez les forts myopes ;
- l'œdème maculaire (œdème d'Irvine Gass).
- la kératite bulleuse (décompensation oedémateuse de la cornée).

Cataractes : étiologie Cataracte sénile. Cataractes traumatiques :

- cataracte contusive ;
- cataracte secondaire à un traumatisme perforant avec ou sans corps étranger intraoculaire (+ ++). Cataractes « pathologiques » :
- cataractes consécutives à une pathologie oculaire (uvéite chronique) ;
- cataractes liées à une pathologie générale : – cataractes métaboliques et endocriniennes : diabète +++, – autres causes (maladie de Steinert, trisomie 21, etc.) ;
- cataractes iatrogènes : – corticothérapie générale au long cours +++, 9 © UMVF - Université Médicale Virtuelle Francophone – radiothérapie. Cataractes congénitales :
- cataractes par embryopathie (rubéole congénitale) ;
- cataractes héréditaires.

## **Points essentiels**

- La cataracte, opacification du cristallin, s'observe le plus souvent chez le sujet âgé (cataracte sénile).
- Elle se manifeste par une baisse d'acuité visuelle en général bilatérale, à peu près symétrique, d'évolution lente. ● L'examen après dilatation pupillaire permet d'observer l'opacification du cristallin et d'en préciser le type (cataracte nucléaire, ...).
- L'évolution non traitée est lente, entraînant une baisse lentement progressive de la vision ; la baisse d'acuité visuelle devient petit à petit invalidante en vision de loin et/ou en vision de près, amenant à envisager un traitement chirurgical.
- Le traitement est uniquement chirurgical, par extraction extracapsulaire du cristallin, le plus souvent par phakoémulsification, et mise en place d'un implant intra-oculaire. Il est pratiqué le plus souvent sous anesthésie loco-régionale ou anesthésie topique et de plus en plus en plus souvent en ambulatoire.
- La récupération fonctionnelle est le plus souvent excellente et rapide, sauf en cas de pathologie oculaire associée ou en cas de survenue de complications (endophtalmie, oedème maculaire, décollement de la rétine).
- Les complications les plus fréquentes sont l'endophtalmie, l'opacification de la capsule postérieure, l'oedème maculaire, le décollement de la rétine et la kératite bulleuse).